El músculo tríceps braquial (Triceps brachii o tríceps extensor cubiti) es un músculo situado en la región posterior del brazo.



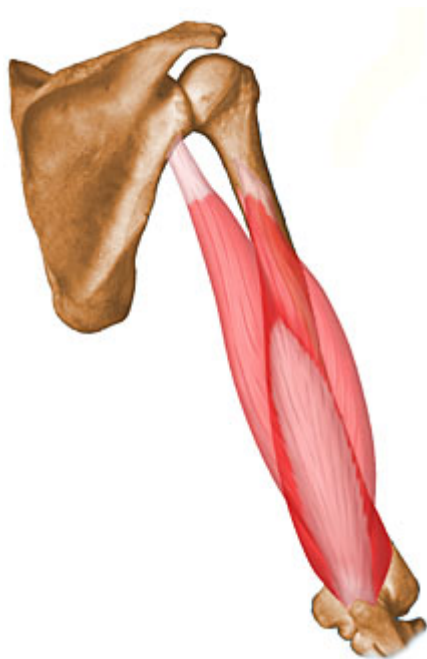

Está constituido en la parte superior por tres porciones: porción larga y vastos interno y externo. Es el único músculo que encontramos en la parte trasera del brazo.

Lo inerva el [nervio radial](#).

A menudo subestimado durante la planificación quirúrgica de lesiones del plexo braquial.(Flores y col., 2011).

### Bibliografía

Flores, L.P., 2011. The radio-radial nerve transfer for elbow extension restoration in C5 to C7 nerve root injury. Microsurgery. Available at: <http://www.ncbi.nlm.nih.gov/pubmed/22002181>

From:

<http://www.neurocirugiacontemporanea.com/> - **Neurocirugía Contemporánea**  
**ISSN 1988-2661**

Permanent link:

<http://www.neurocirugiacontemporanea.com/doku.php?id=triceps>

Last update: **2019/09/26 22:17**

