

## Q5441

Quiste epidermoide de angulo pontocerebeloso derecho intervenido

Aumento de la lesión quística látero pontina y prepontina . La difusión es altamente sugestiva de quiste epidermoide.

La lesión alcanza el quíasma optico sin comprimirlo.

Angio TC de polígono de Willis con protocolo de neuronavegador

No se aprecian anomalías.

## Chiari tipo 1

Paciente de 7 años, sin antecedentes de interés.

RIESGO ASA 2



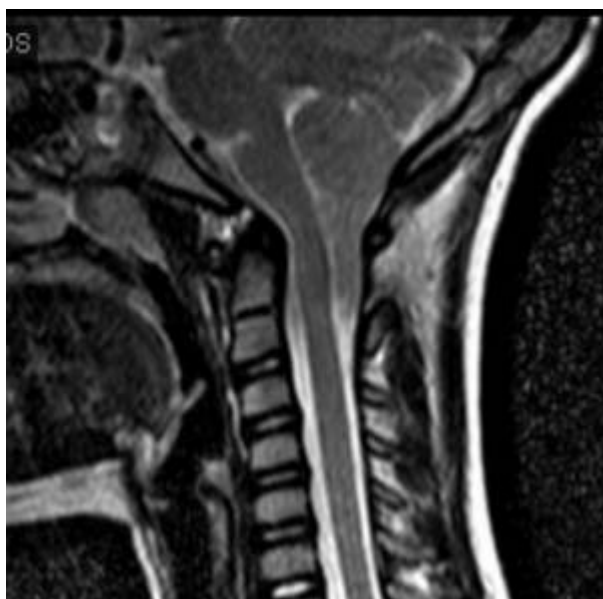

RM

Descenso de amígdala cerebelosa a través del clivus al nivel de C2 de 25mm en relación con malformación de Chiari tipo I.

From:

<http://www.neurocirugiacontemporanea.com/> - **Neurocirugía Contemporánea**  
**ISSN 1988-2661**

Permanent link:

[http://www.neurocirugiacontemporanea.com/doku.php?id=tiempo\\_real](http://www.neurocirugiacontemporanea.com/doku.php?id=tiempo_real)

Last update: **2019/09/26 22:18**



