Une a la glándula hipofisaria con el [hipotálamo](#), situado justo por encima de la [silla turca](#).



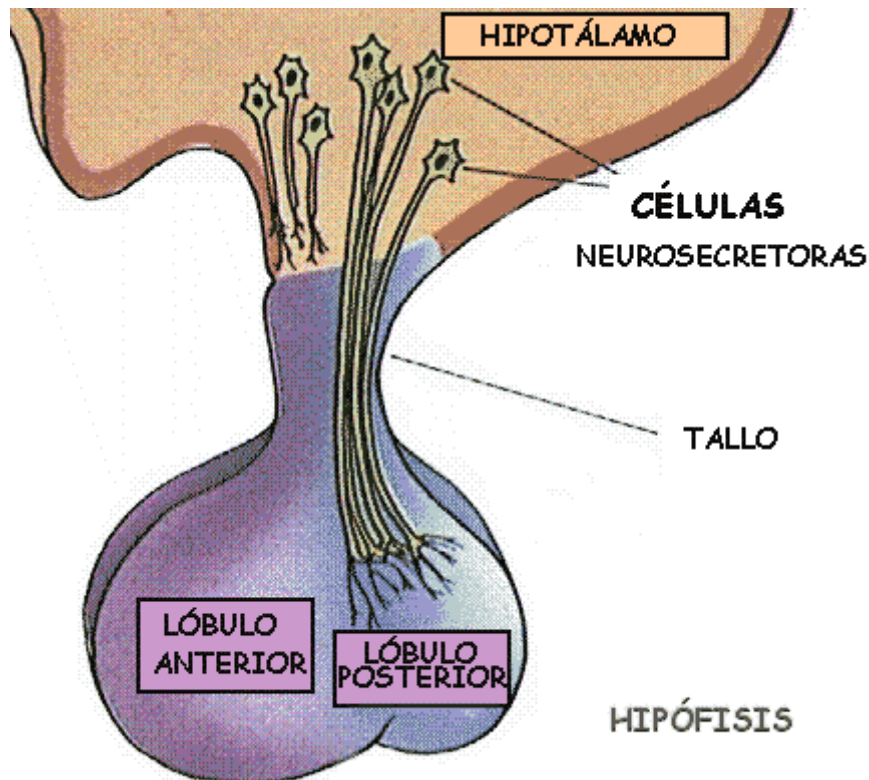

From:

<http://www.neurocirugiacontemporanea.com/> - **Neurocirugía Contemporánea**
ISSN 1988-2661

Permanent link:

http://www.neurocirugiacontemporanea.com/doku.php?id=tallo_hipofisario

Last update: **2019/09/26 22:17**

