Sutura coronal

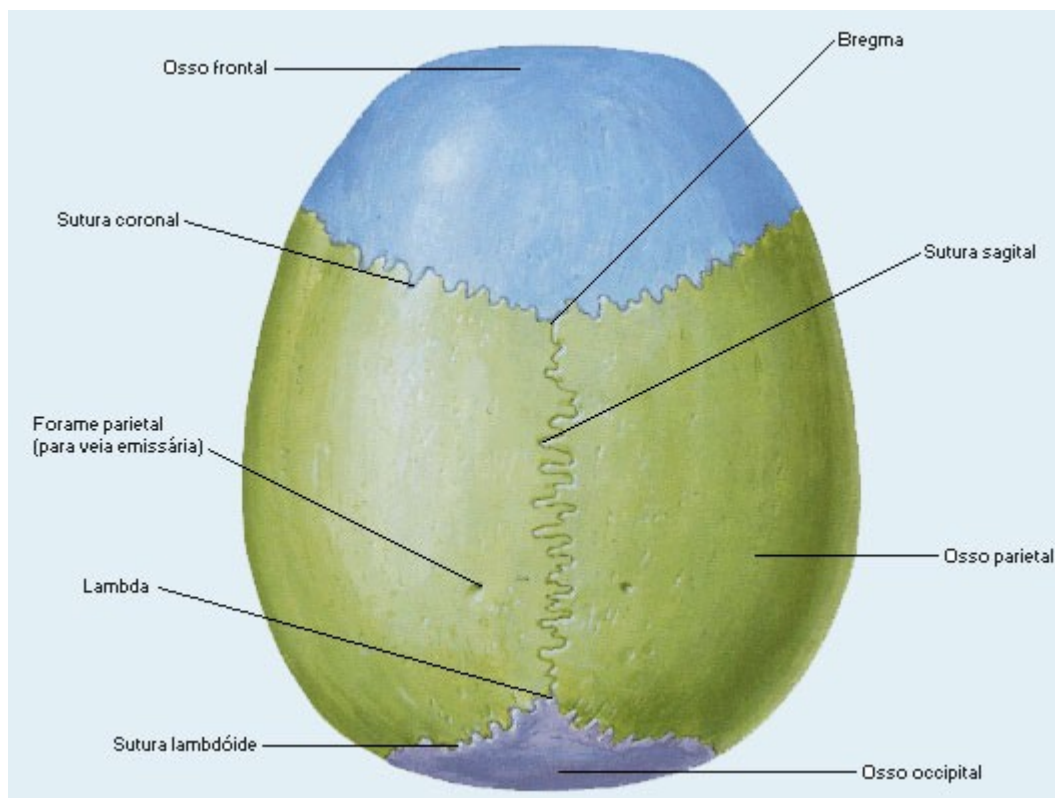

Línea de articulación entre el **hueso frontal** y **hueso parietal**.

Es una articulación densa de tejido conjuntivo fibroso.

También se denomina sutura coronaria.

En esta imagen se aprecia la exposición para un **abordaje transcalloso interhemisférico anterior**



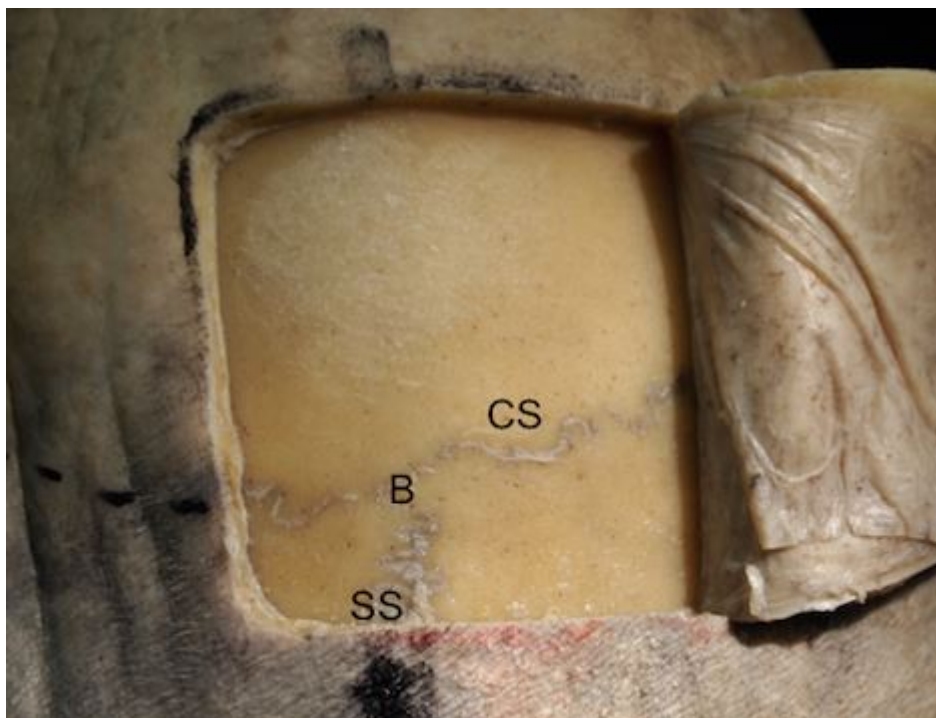

CS:Sutura coronal.

B: [Bregma](#).

S: [Sutura sagital](#).

Patología

El [meningioma de la convexidad](#), puede surgir en cualquier área de la [duramadre](#) sobre la convexidad, pero son más comunes a lo largo de la [sutura coronal](#) y cerca de la región parasagital.

From:

<http://www.neurocirugiacontemporanea.com/> - **Neurocirugía Contemporánea**

ISSN 1988-2661

Permanent link:

http://www.neurocirugiacontemporanea.com/doku.php?id=sutura_coronal

Last update: **2019/09/26 22:22**

