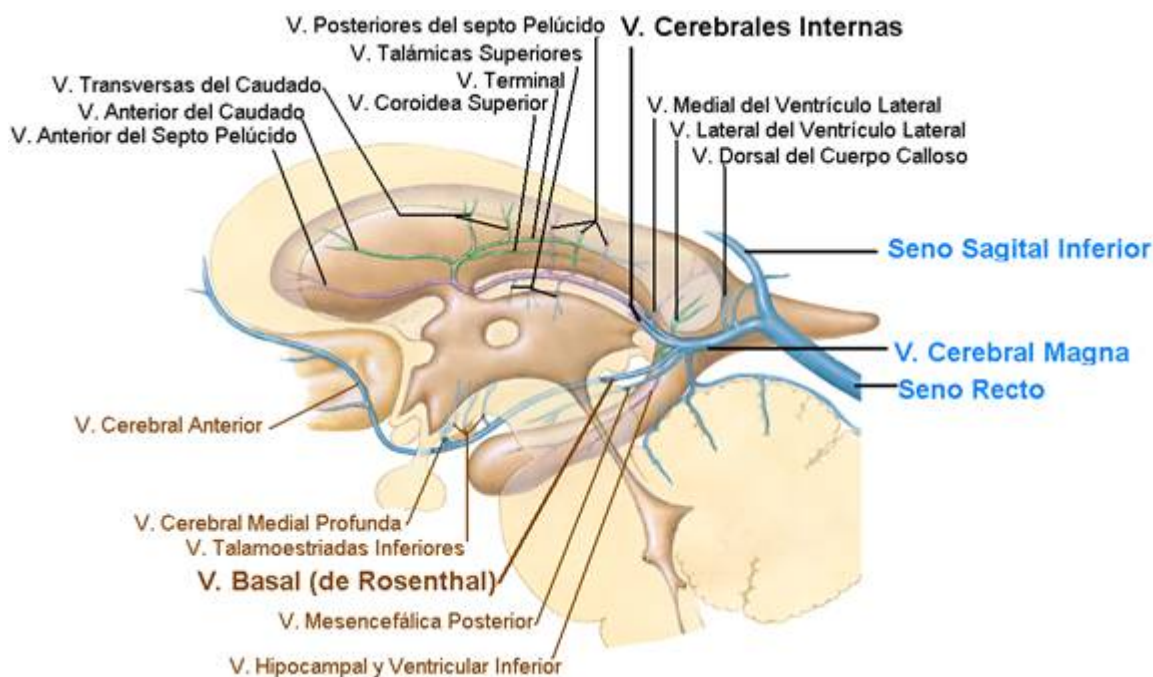




Uno de los seis conductos venosos posterosuperiores de la duramadre, que drena la sangre procedente del cerebro hacia la vena yugular interna. No tiene válvulas y se localiza a nivel de la unión de la hoz del cerebro con la tienda del cerebelo.

From:

<http://www.neurocirugiacontemporanea.com/> - **Neurocirugía Contemporánea**
ISSN 1988-2661

Permanent link:

http://www.neurocirugiacontemporanea.com/doku.php?id=seno_recto

Last update: **2019/09/26 22:21**

