Pico del cuerpo calloso, que se continua con la lámina terminal y esta a su vez con quiasma óptico.



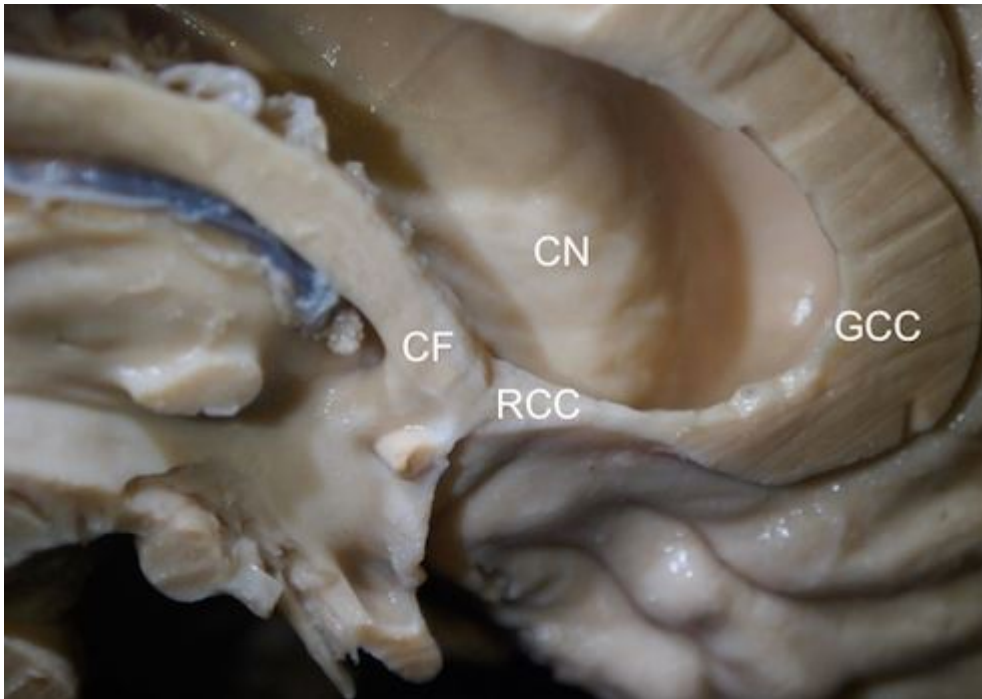

RCC

From:

<http://www.neurocirugiacontemporanea.com/> - Neurocirugía Contemporánea ISSN
1988-2661

Permanent link:

http://www.neurocirugiacontemporanea.com/doku.php?id=rostrum_del_cuerpo_calloso

Last update: **2019/09/26 22:11**

