

## Quiste mesencefálico

Mujer de 18 años, que ingresa por cefalea

Consciente, orientada y sin focalidad neurológica.



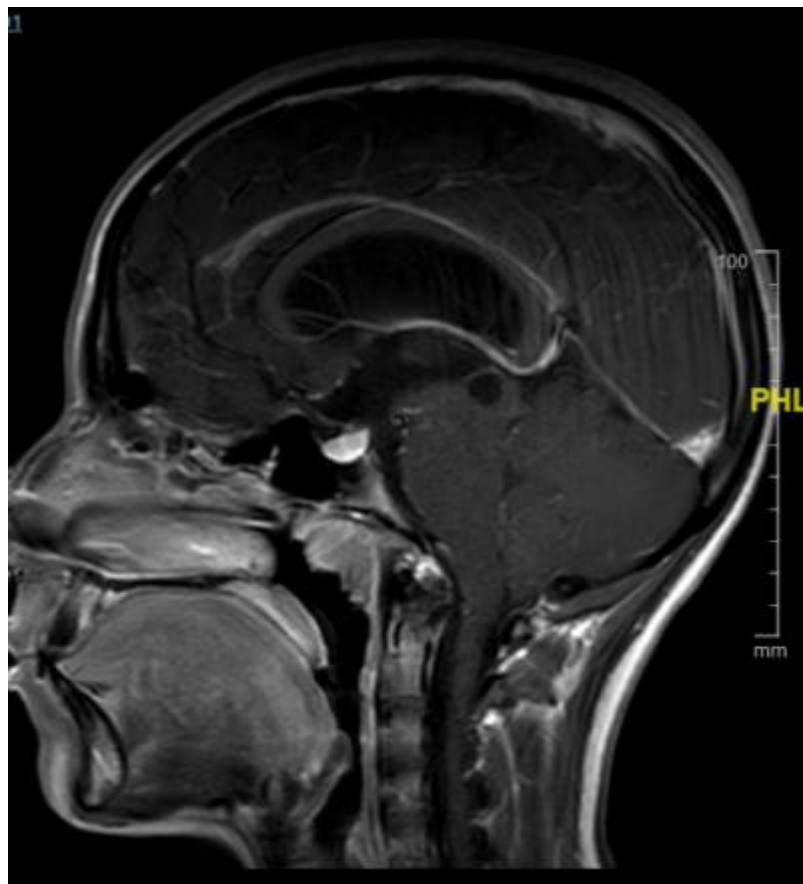

Lesión quística en **mesencéfalo** derecho con impronta al **tercer ventrículo** e **hidrocefalia obstructiva** secundaria. El cuadro impresiona de evolución no corta porque el **cuerpo calloso** está adelgazado y el **edema transependimario** no es significativo. La lesión no capta contraste y tiene la morfología de un **quiste neuroglial**.

Ventriculostomía endoscópica del suelo de tercer ventrículo.

Evolución postoperatoria satisfactoria, sin complicaciones en el TC de control. Mejoría importante de la cefalea.

Ha presentado un cuadro aislado de **taquicardia** y palpitaciones, por lo que el servicio de cardiología ha decidido posicionar un ECG Holter, que será estudiado y seguido por su parte.

### Video de otro caso en red

<html><iframe width="560" height="315" src="https://www.youtube.com/embed/BbrdHxq1tDs" frameborder="0" allowfullscreen></iframe></html>

From:

<http://www.neurocirugiacontemporanea.com/> - **Neurocirugía Contemporánea** ISSN  
**1988-2661**

Permanent link:

[http://www.neurocirugiacontemporanea.com/doku.php?id=quiste\\_mesencefalico](http://www.neurocirugiacontemporanea.com/doku.php?id=quiste_mesencefalico)

Last update: **2019/09/26 22:26**

