

Caso clínico de quiste dermoide frontal

Mujer de 43 años con antecedentes de diabetes melitus en tratamiento con metformina.

Desde hace 6 meses presentaba rinoliquorrea.

Exploración neurológica normal.

Diagnóstico



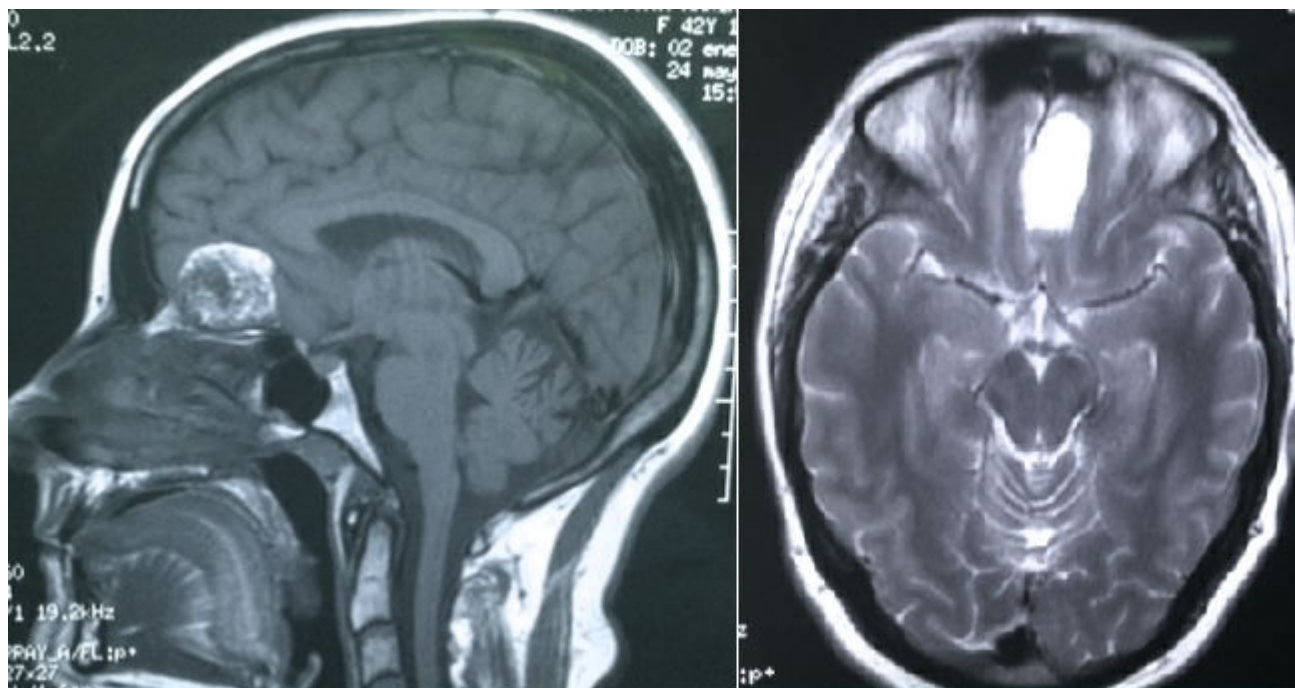

En Resonancia se aprecia como una lesión heterogénea hiperintensa en T1 e imágenes puntiformes hipointensas en su interior e hiperintensa en T2 sin captación de contraste.

Este caso presenta efecto masa sobre el parénquima del lóbulo frontal izquierdo.

El diagnóstico diferencial de una masa frontonasal o frontal de línea media incluye el quiste epidermoide, encefalocele, glioma, y sinus pericranii.

El tratamiento consiste en la extirpación quirúrgica completa, que puede requerir un enfoque combinado intracraneal y extracraneal.

From:

<http://www.neurocirugiacontemporanea.com/> - Neurocirugía Contemporánea ISSN 1988-2661

Permanent link:

http://www.neurocirugiacontemporanea.com/doku.php?id=quiste_dermoide_frontal

Last update: 2019/09/26 22:11

