Punto craneométrico que corresponde a la zona articular entre los huesos frontal, parietal, ala mayor del esfenoides y temporal. Tiene forma de H.



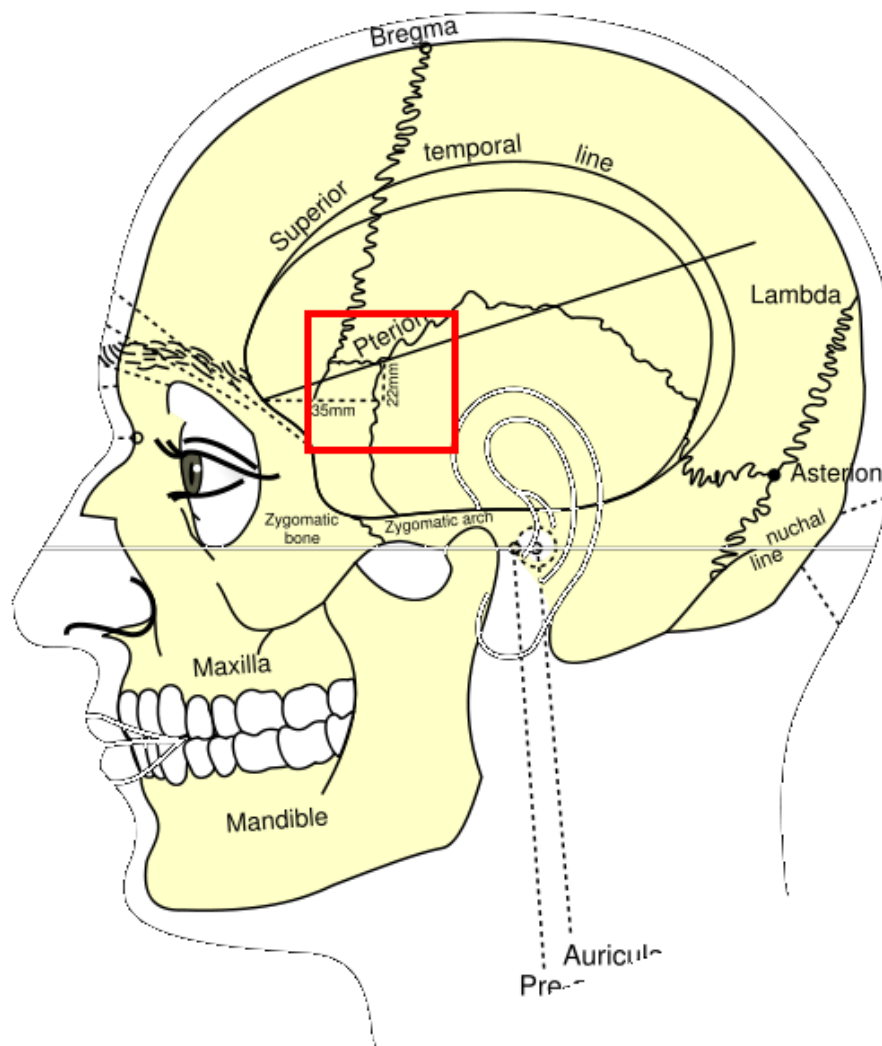

From:

<http://neurocirugiacontemporanea.com/> - Neurocirugía Contemporánea ISSN 1988-2661

Permanent link:

<http://neurocirugiacontemporanea.com/doku.php?id=pterion>

Last update: 2019/09/26 22:31

