# Perrito de Lachapelle



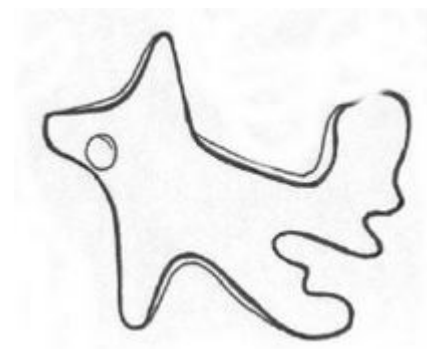

OREJA: **apófisis** articular superior.

OJO: pediculo ( deben encontrarse en el centro del cuerpo vertebral).

HOCICO: apofisis transversa lateral del lado que apoya.

CUELLO: region interarticular ó ISTMO.

CUERPO: lamina.

PATA DELANTERA: apofisis articular inferior.

PATA TRASERA: Se forma por la superposición de la apófisis espinosa y la apófisis articular inferior contralateral

COLA: apofisis transversa contralateral del lado elevado

From:

<http://www.neurocirugiacontemporanea.com/> - **Neurocirugía Contemporánea ISSN 1988-2661**

Permanent link:

[http://www.neurocirugiacontemporanea.com/doku.php?id=perrito\\_de\\_lachapelle](http://www.neurocirugiacontemporanea.com/doku.php?id=perrito_de_lachapelle)

Last update: **2019/09/26 22:23**

