Nervio esfenopalatino

Nace a nivel de la fosa pterigomaxilar y se dividen en 7 ramos:

- Nervio faríngeo de Bock. Atraviesa el conducto pterigopalatino para inervar el techo de la faringe, la trompa de Eustaquio y el seno esfenoidal.
- Nervio orbitario. Pasa por la hendidura esfenomaxilar y se distribuye en las celdillas etmoidales.
- Nervio palatino anterior. Se dirige a través del vértice de la fosa pterigomaxilar y se introduce en el conducto palatino posterior y se distribuye la mucosa palatina de molares y premolares por el velo del paladar; durante su trayecto por el conducto, da el nervio nasal posterior, para el cornete y meato inferior.
- Nervio palatino medio. que se introduce en los conductos palatinos accesorios para inervar la mucosa palatina del tercer molar superior y la mucosa de la mitad anterior del velo del paladar, paladar blando, úvula o campanilla.
- Nervio palatino posterior. Que se introduce en los conducto palatino accesorio para inervar la mucosa de la mitad posterior del velo del paladar, paladar blando, úvula o campanilla.
- Nervio esfenopalatino externo. se distribuye por la mucosa de los cornetes medio y superior.
- Nervio esfenopalatino interno. recorre diagonalmente el tabique nasal o hueso vomer, desciende por este y se dirige por el piso de las fosas nasales para ingresar por el agujero nasopalatino donde se anastomosara con el nervio esfenopalatino interno del lado opuesto para formar el nervio nasopalatino, donde inervara a la mucosa palatina de incisivos y caninos superiores



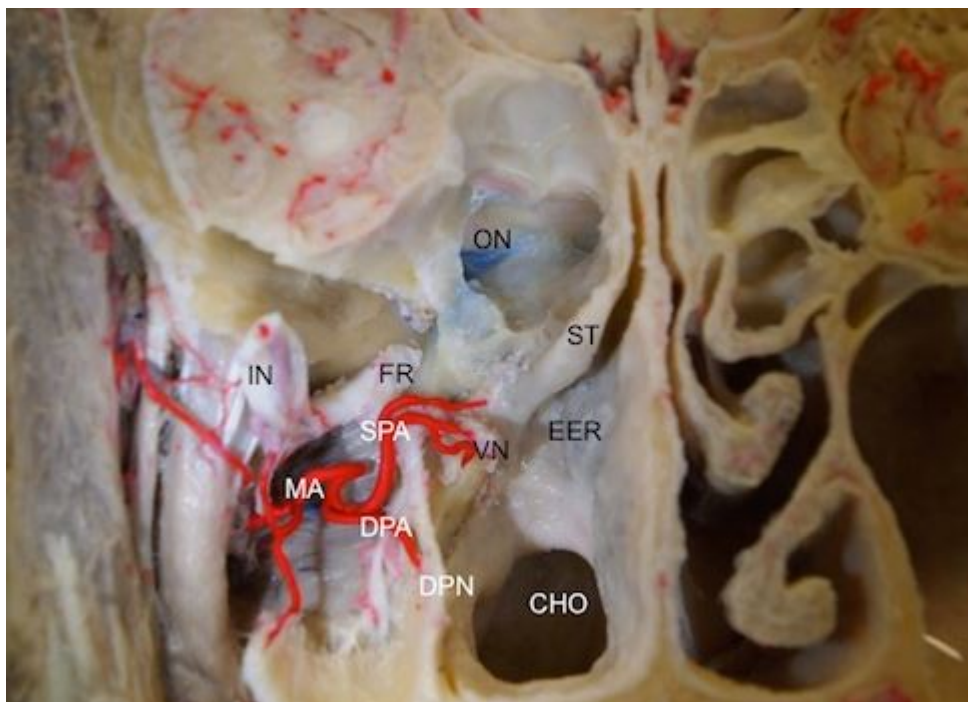

CHO: [coana](#)

DPA: [arteria palatina descendente](#)

DPN: [nervio palatino descendente](#)

EER: [receso esfenotmoidal](#)

FR: [agujero redondo](#)

IN: [nervio infraorbitario](#)

MA: [arteria maxilar](#)

ON: [nervio óptico](#)

SPA: [arteria esfenopalatina](#)

ST: [cornete](#) superior

VN: [nervio vidiano](#)

From:

<http://www.neurocirugiacontemporanea.com/> - **Neurocirugía Contemporánea** ISSN
1988-2661

Permanent link:

http://www.neurocirugiacontemporanea.com/doku.php?id=nervio_esfenopalatino

Last update: **2019/09/26 22:25**

