Malformación arteriovenosa temporal

La mayoría de las MAV del **lóbulo temporal** se presentan con crisis parciales complejas con generalización secundaria.

De las MAV que se manifiestan por epilepsia 40% son temporales.



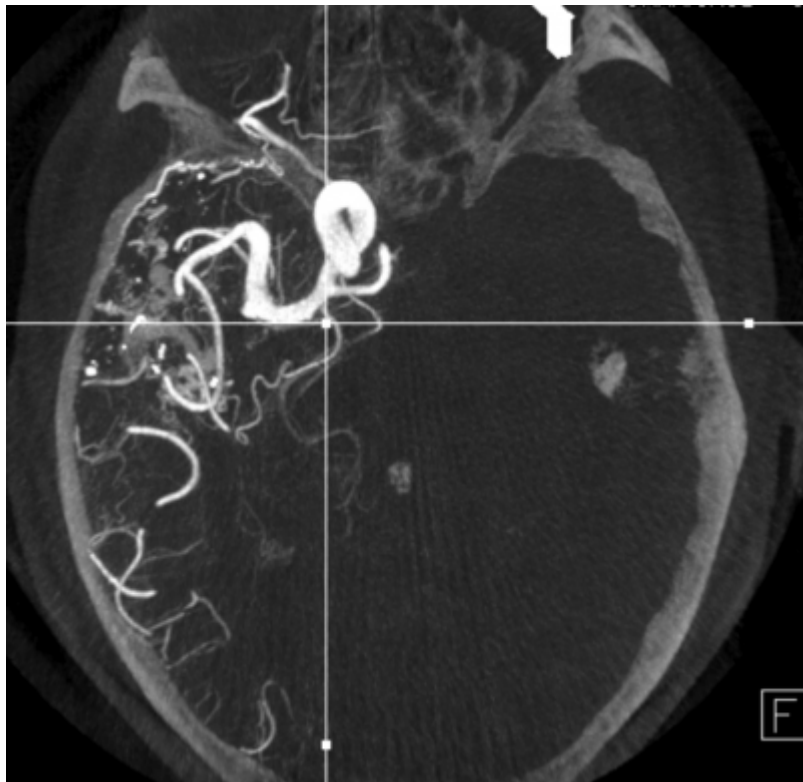

Localización

Polar

Dorsal

Laterobasal anterior

Laterobasal posterior

From:

<http://www.neurocirugiacontemporanea.com/> - Neurocirugía Contemporánea ISSN 1988-2661

Permanent link:

http://www.neurocirugiacontemporanea.com/doku.php?id=malformacion_arteriovenosa_temporal

Last update: 2019/09/26 22:22

