Lóbulo paracentral

El lóbulo paracentral es una [circunvolución cerebral](#).



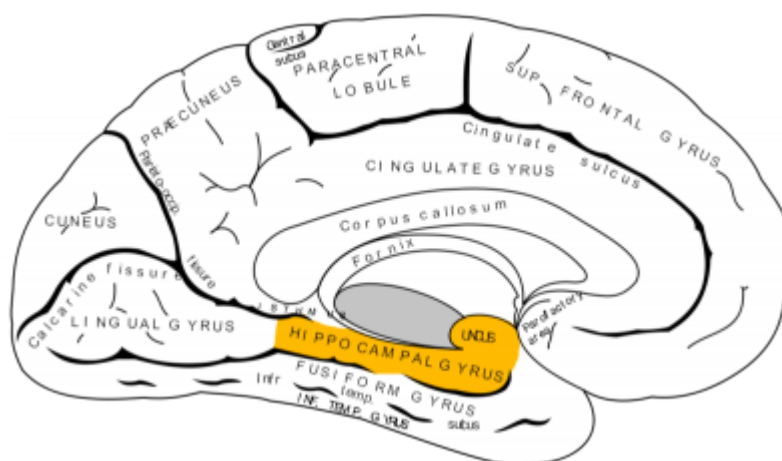

Se continúa con el [giro precentral](#) y el [giro postcentral](#) en la superficie lateral.

From:

<http://www.neurocirugiacontemporanea.com/> - Neurocirugía Contemporánea ISSN 1988-2661

Permanent link:

http://www.neurocirugiacontemporanea.com/doku.php?id=lobulo_paracentral

Last update: 2019/09/26 22:25

