el ángulo posterosuperior u occipital indica la unión de las suturas sagital y lambdoidea. Sobre este ángulo se halla el punto craneométrico lambda.



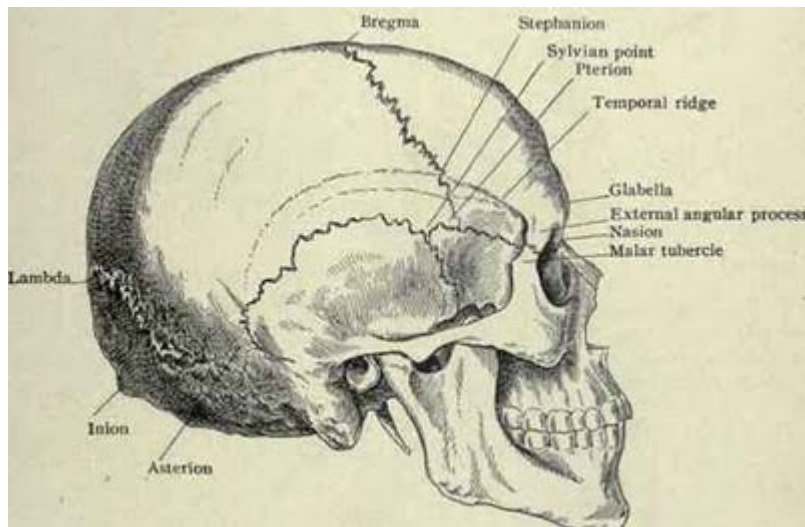

From:

<http://www.neurocirugiacontemporanea.com/> - **Neurocirugía Contemporánea**
ISSN 1988-2661

Permanent link:

<http://www.neurocirugiacontemporanea.com/doku.php?id=lambda>

Last update: **2019/09/26 22:29**

