

Hematoma subdural laminar

Este tipo de [hematoma subdural](#) tiene aspecto de una fina lámina que se acumula sobre la tienda del cerebelo y se extiende en sentido ascendente por la cisura interhemisférica y por el espacio lateral.

Son los más difíciles de diagnosticar y pueden pasar desapercibidos.



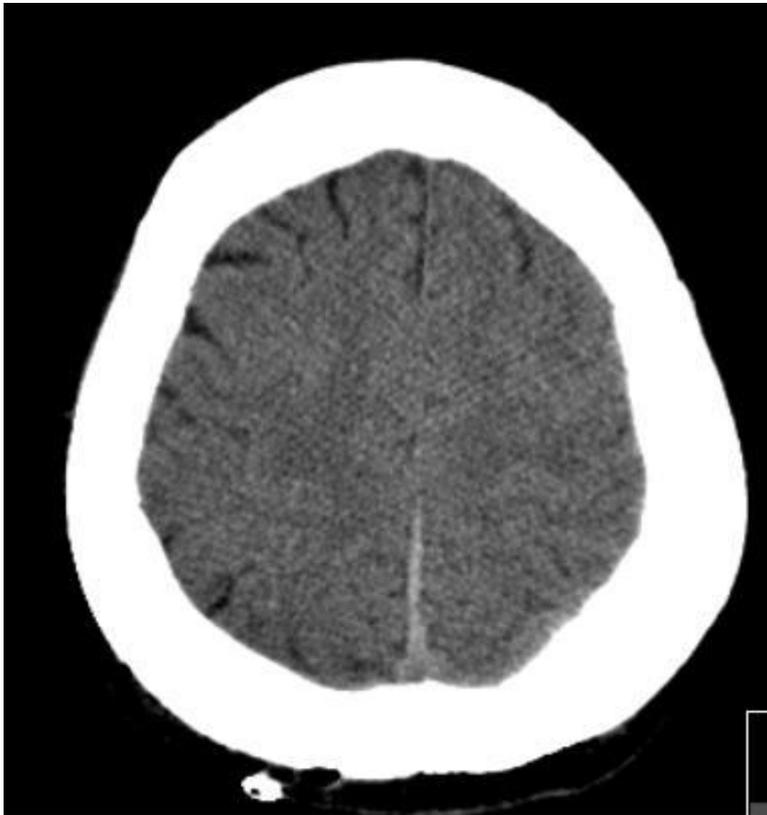

From:

<http://www.neurocirugiacontemporanea.com/> - Neurocirugía Contemporánea ISSN 1988-2661

Permanent link:

http://www.neurocirugiacontemporanea.com/doku.php?id=hematoma_subdural_laminar

Last update: **2019/09/26 22:19**

