Glioma en alas de mariposa

Es característica la morfología en “mariposa” si el [glioma](#) se asienta en ambos hemisferios a través del [cuerpo calloso](#).



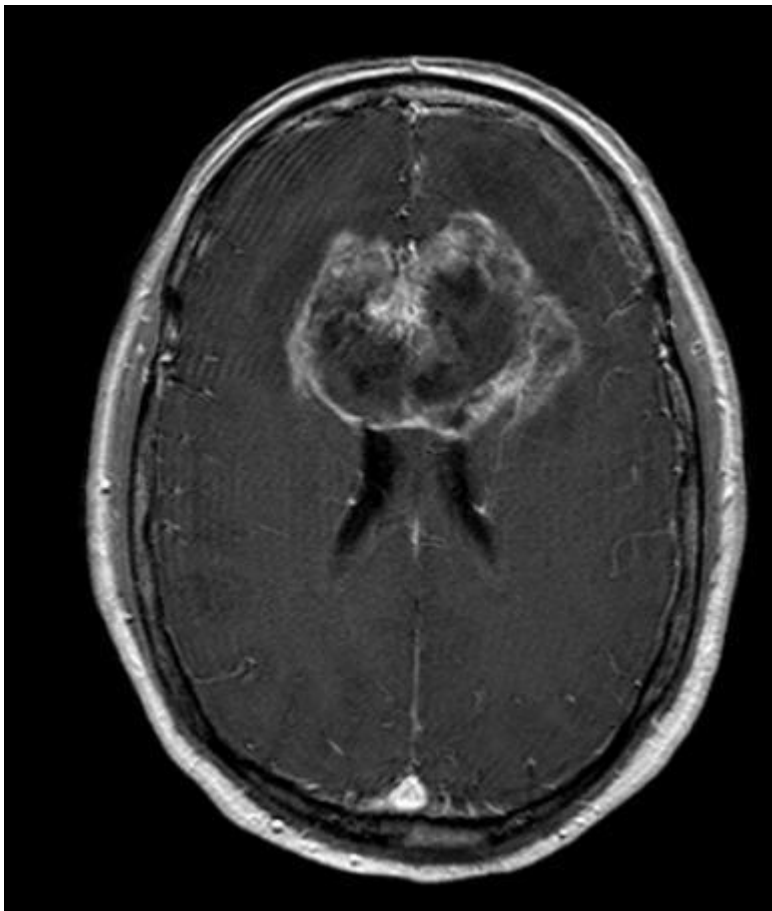

From:

<http://www.neurocirugiacontemporanea.com/> - Neurocirugía Contemporánea ISSN 1988-2661

Permanent link:

http://www.neurocirugiacontemporanea.com/doku.php?id=glioma_en_alas_de_mariposa

Last update: 2019/09/26 22:12

