Fractura craneal occipital

Fractura craneal sobre el [hueso occipital](#)



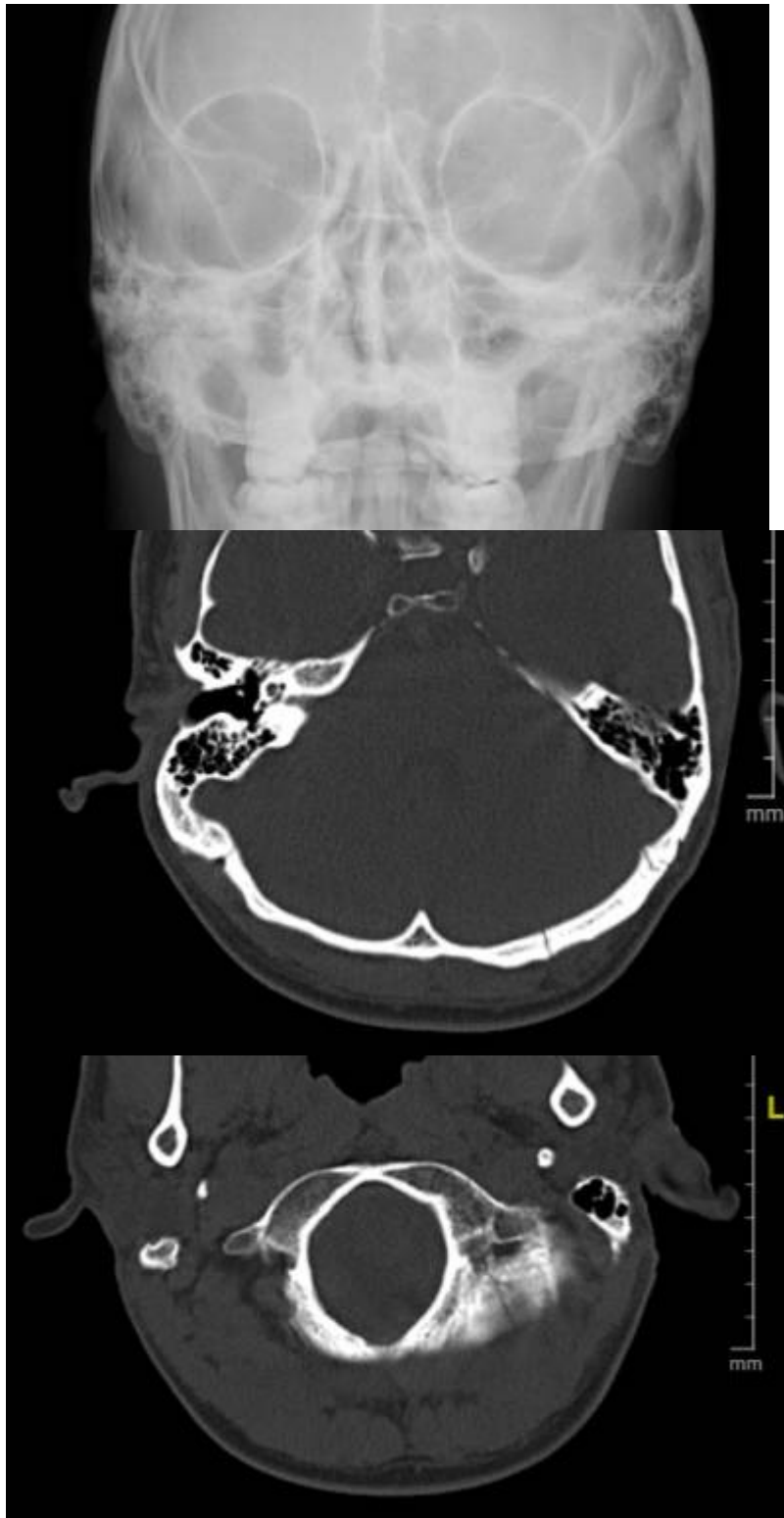

Fractura del hueso occipital izquierdo que se origina en la [base del cráneo](#), lateral al [foramen magno](#), a nivel del lado izquierdo de la porción basilar del occipital y asciende por la escama del mismo.

From:

<http://neurocirugiacontemporanea.com/> - **Neurocirugía Contemporánea** ISSN
1988-2661

Permanent link:

http://neurocirugiacontemporanea.com/doku.php?id=fractura_craneal_occipital

Last update: **2019/09/26 22:29**

