Fosa posterior



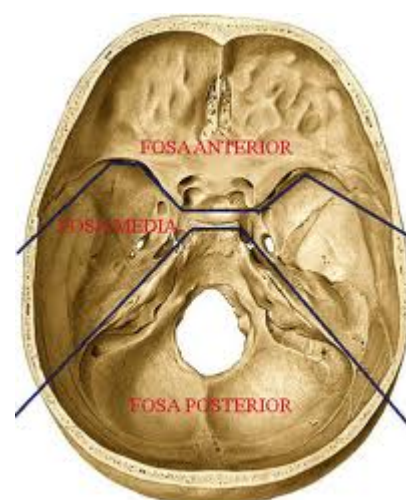

La fosa craneal posterior es parte de la cavidad intracraneal, que se encuentra entre el [foramen magnum](#) y [tentorio](#) o [tienda del cerebelo](#).

Es la más inferior de las fosas.

Contiene el [cerebelo](#), [bulbo raquídeo](#) y la [protuberancia](#).

Por delante se extiende hasta el ápice del [peñasco](#) del temporal.

Posteriormente está rodeado por el [hueso occipital](#).

Lateralmente porciones de la parte escamosa temporales y maseteros del hueso temporal forma de sus paredes.

From:

<http://www.neurocirugiacontemporanea.com/> - **Neurocirugía Contemporánea**
ISSN 1988-2661

Permanent link:

http://www.neurocirugiacontemporanea.com/doku.php?id=fosa_posterior

Last update: **2019/09/26 22:18**

