Sinónimo: kissing-spine; artrosis u osteoartrosis interespinosa.



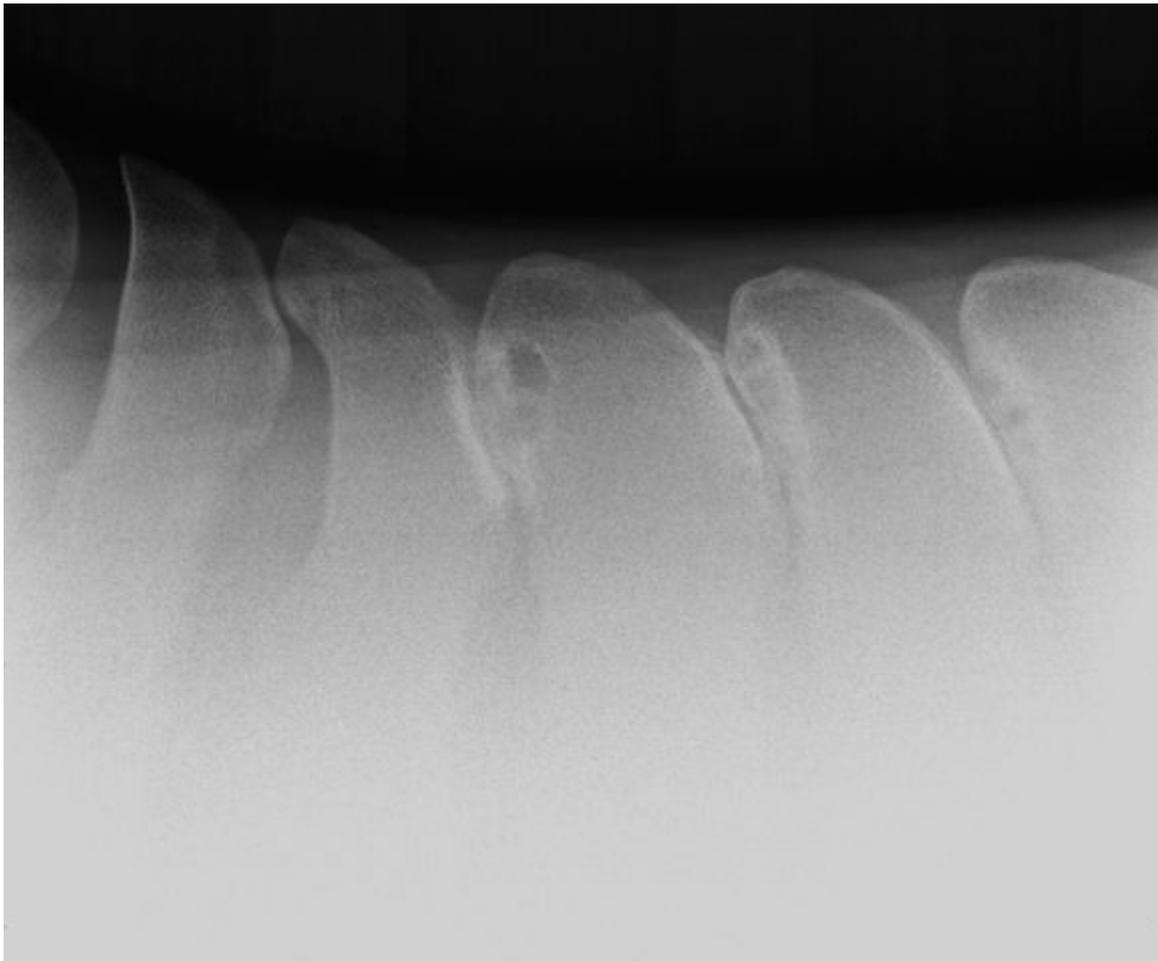

Variación de reumatismo degenerativo caracterizado por la existencia de una articulación anormal entre las apófisis espinosas hipertrofiadas de dos vertebrae lumbares (con mayor frecuencia la 4ª y la 5ª), por rigidez raquídea y por dolores lumbares aumentados por los movimientos, cuya tenacidad puede requerir la resección de las apófisis espinosas patológicas.

From:

<http://www.neurocirugiacontemporanea.com/> - **Neurocirugía Contemporánea ISSN 1988-2661**

Permanent link:

[http://www.neurocirugiacontemporanea.com/doku.php?id=enfermedad\\_de\\_baastrup](http://www.neurocirugiacontemporanea.com/doku.php?id=enfermedad_de_baastrup)

Last update: **2019/09/26 22:16**

