Diencefalo

Es la parte del **encéfalo** situada entre el **telencéfalo** y el **mesencéfalo** (cerebro medio). Abultamiento del compartimiento mediano más anterior del **tubo neural** embrionario.



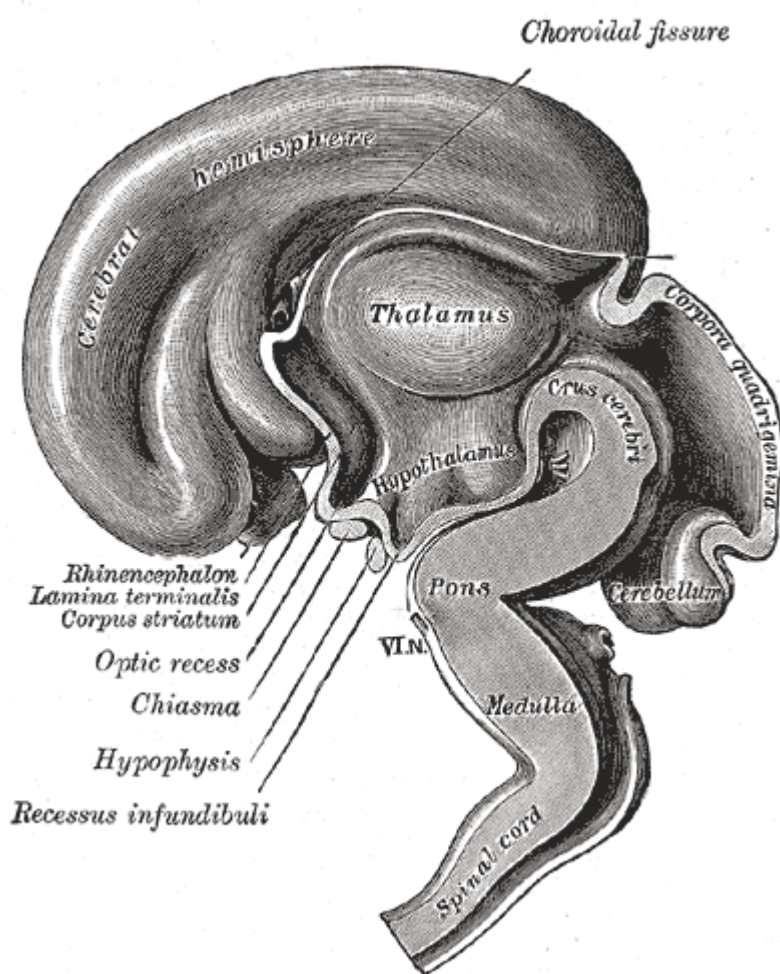

Partes anatómicas

Hipófisis

Hipotálamo

Subtálamo: Aquí se encuentra: Núcleo rojo y sustancia gris

Tálamo: Está formado por dos masas voluminosas situadas bajo los hemisferios cerebrales. Constituye la vía de entrada para todos los estímulos sensoriales excepto el olfatorio. Está conectado con la corteza y filtra los estímulos que llegan a ella y es el centro donde residen las emociones y sentimientos.

Epitálamo: Estructura diencefálica situada sobre el tálamo. Comprende: glándula pineal, núcleos habenuares y estrías medulares.

Metatálamo

'Cavidad'

Tercer ventrículo: Ocupa el interior del diencefalo y se comunica con los ventrículos cerebrales a través del agujero de Monro. El techo del tercer ventrículo se denomina epitálamo, y en él se localiza

la epíffisis o glándula pineal.

From:

<http://www.neurocirugiacontemporanea.com/> - **Neurocirugía Contemporánea**
ISSN 1988-2661

Permanent link:

<http://www.neurocirugiacontemporanea.com/doku.php?id=diencefalo>

Last update: **2019/09/26 22:20**

