

Craneotomía temporal

Hoja operatoria

Bajo [anestesia general](#), [intubación orotraqueal](#) y [profilaxis antibiótica](#) con [cefazolina](#) 2 gr IV.

Colocación del paciente en [decúbito supino](#) sobre [cabezal de Mayfield®](#) en posición lateralizada hacia la izquierda.

[Incisión en interrogante](#) frontotemporal derecha.

Craneotomía temporal con apoyo de un trépano a nivel de pterion.

Apertura dural en C, pediculizada hacia anterior.

ver [abordaje temporal](#).

Con extensión frontal



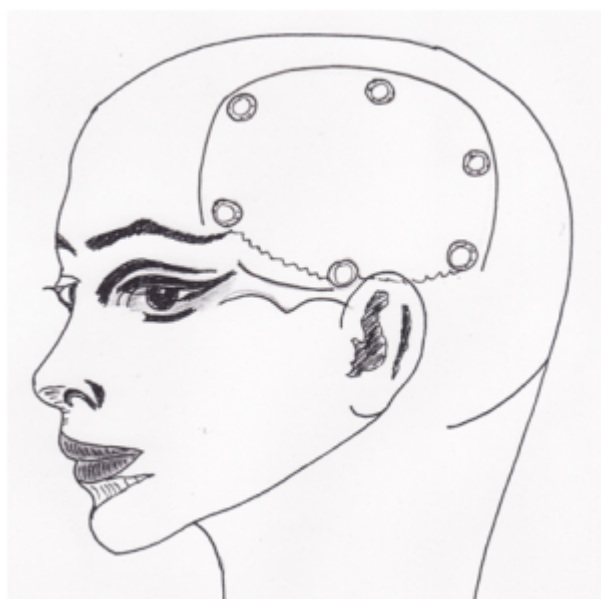

Con extensión frontoparietal

From:

<http://www.neurocirugiacontemporanea.com/> - Neurocirugía Contemporánea ISSN 1988-2661

Permanent link:

http://www.neurocirugiacontemporanea.com/doku.php?id=craneotomia_temporal

Last update: 2019/09/26 22:23

