Craneolacunia

Anomalía congénita caracterizada por el desarrollo defectuoso de los huesos de la [bóveda craneal](#), con áreas deprimidas en la superficie interna. Se puede apreciar con una radiografía de cráneo.



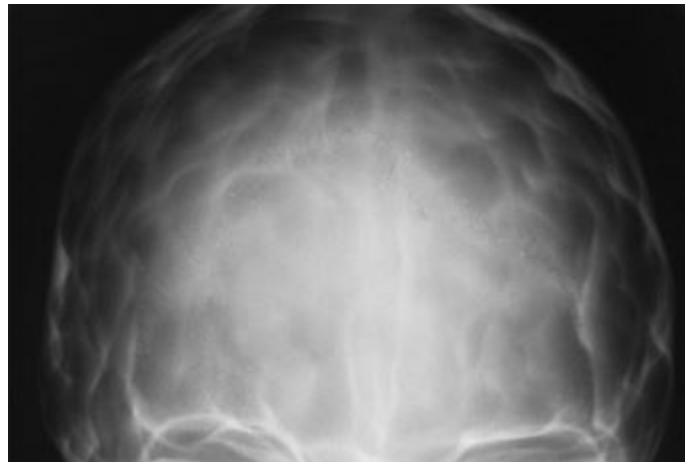

From:

<http://www.neurocirugiacontemporanea.com/> - **Neurocirugía Contemporánea**
ISSN 1988-2661

Permanent link:

<http://www.neurocirugiacontemporanea.com/doku.php?id=craneolacunia>

Last update: **2019/09/26 22:28**

