Cápsula interna

Área de **sustancia blanca** en el cerebro que separa el **núcleo caudado** y el **tálamo** del **putamen** y **globo pálido**.

Contiene axones ascendentes y descendentes que corren entre la corteza cerebral y las pirámides de la médula.



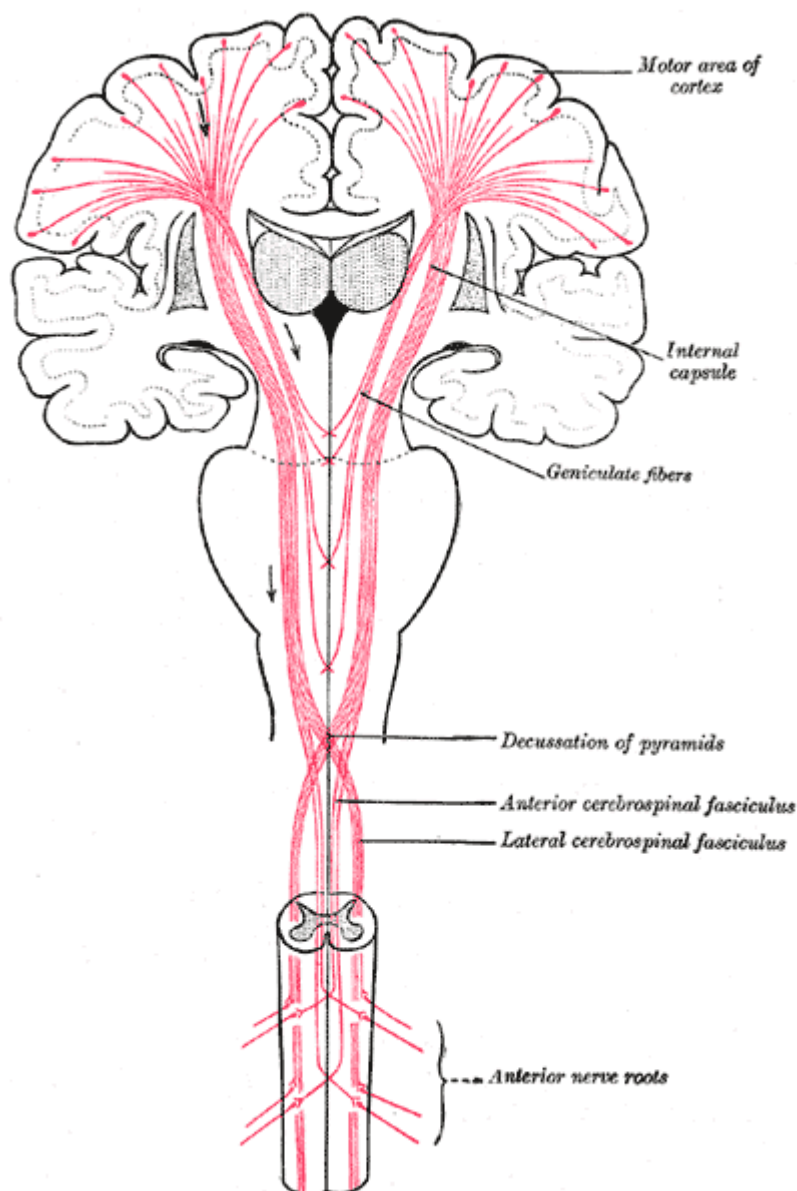

En el lado interno de la cápsula interna se halla el **núcleo caudado** (núcleo de la cola) y en su lado externo el **putamen** (núcleo en forma de cáscara), junto al que se sitúa el globo pálido.

La extremidad posterior de la cápsula interna es irrigada por la **arteria coroidea anterior**.

From:

<http://www.neurocirugiacontemporanea.com/> - **Neurocirugía Contemporánea**
ISSN 1988-2661

Permanent link:

http://www.neurocirugiacontemporanea.com/doku.php?id=capsula_interna

Last update: **2019/09/26 22:26**

