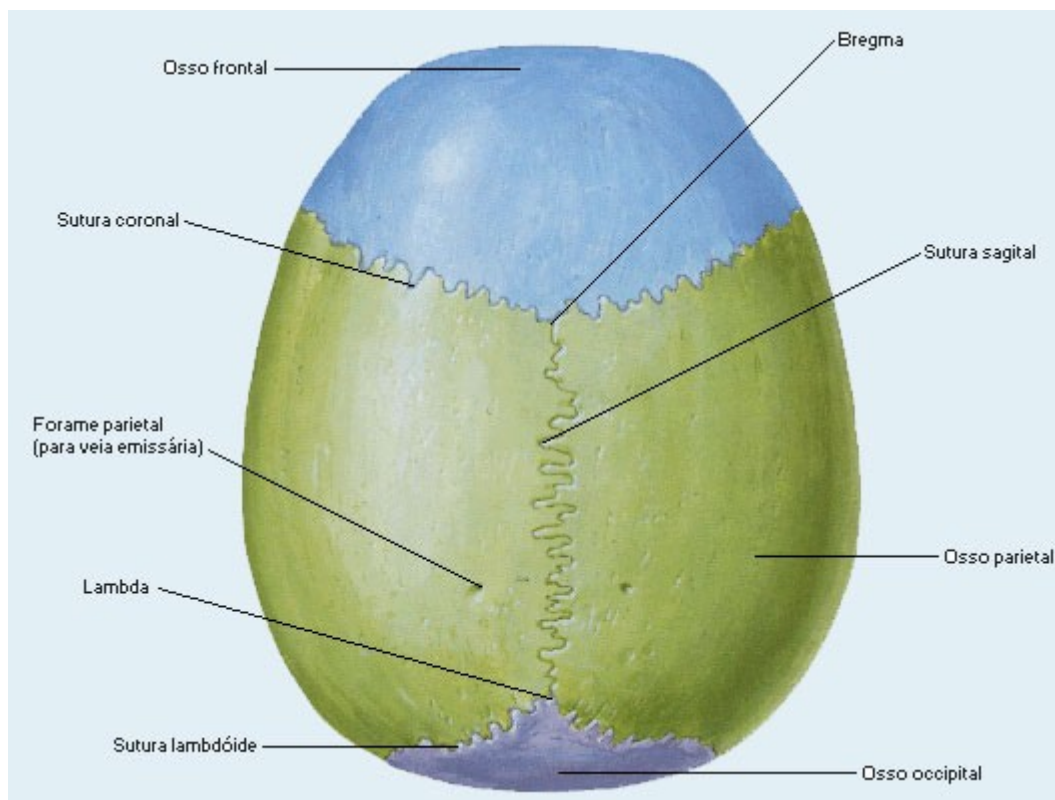




Región **craneal** superior también llamada calota (calvaria PNA);

From:

<http://neurocirugiacontemporanea.com/> - **Neurocirugía Contemporánea** ISSN **1988-2661**

Permanent link:

http://neurocirugiacontemporanea.com/doku.php?id=boveda_craneal

Last update: **2019/09/26 22:31**

