Asta temporal



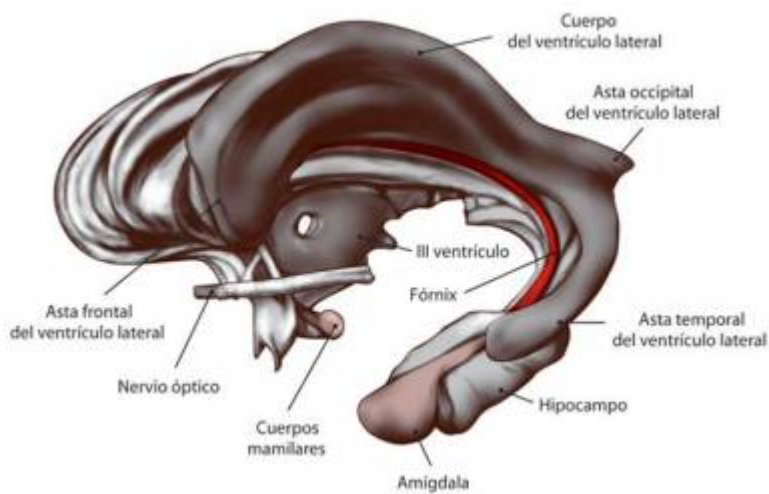

El asta inferior o temporal es una parte del [ventrículo lateral](#), que se extiende hacia el lóbulo temporal.

Su dilatación unilateral puede ser expresión de una [esclerosis mesial temporal](#).

From:

<http://neurocirugiacontemporanea.com/> - **Neurocirugía Contemporánea ISSN 1988-2661**

Permanent link:

http://neurocirugiacontemporanea.com/doku.php?id=asta_temporal

Last update: **2019/09/26 22:18**

