# Apófisis clinoides anterior

La unión de las alas menores del **hueso esfenoidal** con el cuerpo se denomina cresta esfenoidal y sus extremos mediales forman las apófisis clinoides anteriores.



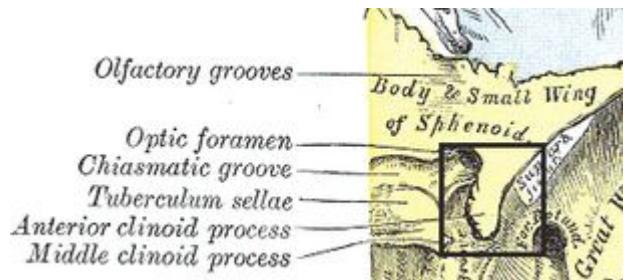

A veces es necesaria la **clinoidectomía** para acceder a estructuras cercanas a la arteria oftálmica

From:

<http://www.neurocirugiacontemporanea.com/> - Neurocirugía Contemporánea ISSN  
1988-2661



Permanent link:

[http://www.neurocirugiacontemporanea.com/doku.php?id=apofisis\\_clinoides\\_anterior](http://www.neurocirugiacontemporanea.com/doku.php?id=apofisis_clinoides_anterior)

Last update: **2019/09/26 22:12**