Sutura sagital

SS: **Sutura sagital**. Línea dentada entre los dos **hueso parietal** del **cráneo**, que sigue la línea media desde la **sutura coronal** hasta la parte superior de la **sutura lambdoidea**.



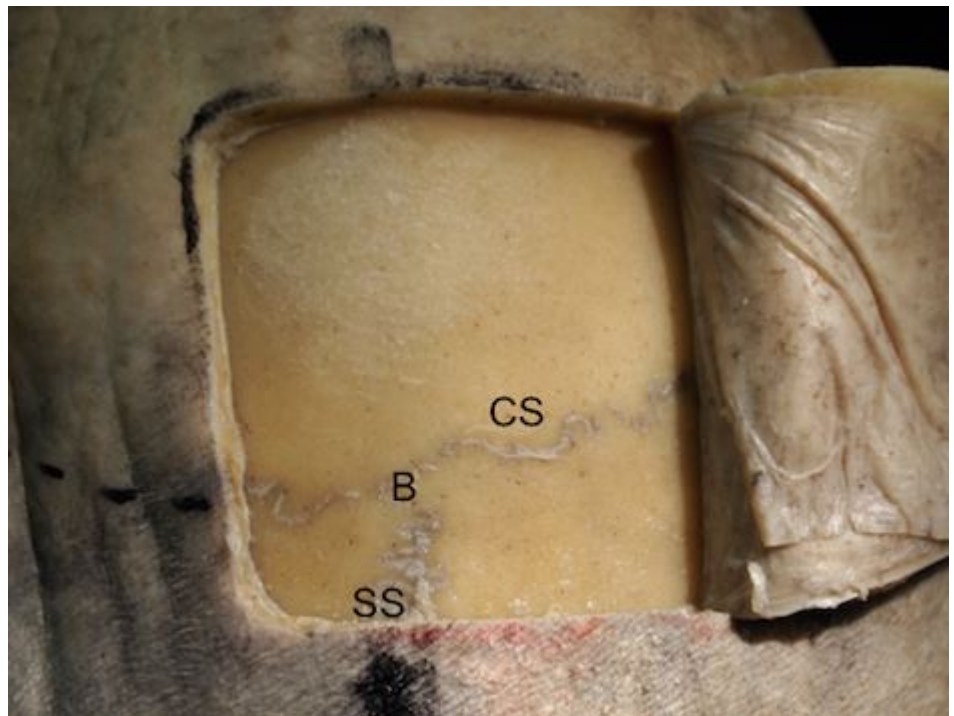

CS: **Sutura coronal**

B: **Bregma**.

From:

<http://www.neurocirugiacontemporanea.com/> - **Neurocirugía Contemporánea**
ISSN 1988-2661

Permanent link:

http://www.neurocirugiacontemporanea.com/doku.php?id=sutura_sagital

Last update: **2019/09/26 22:25**

