El Septo Pelúcido es una lámina de doble hoja vertical (una de sustancia gris y otra de sustancia blanca), que va desde el cuerpo calloso hacia el fórnix



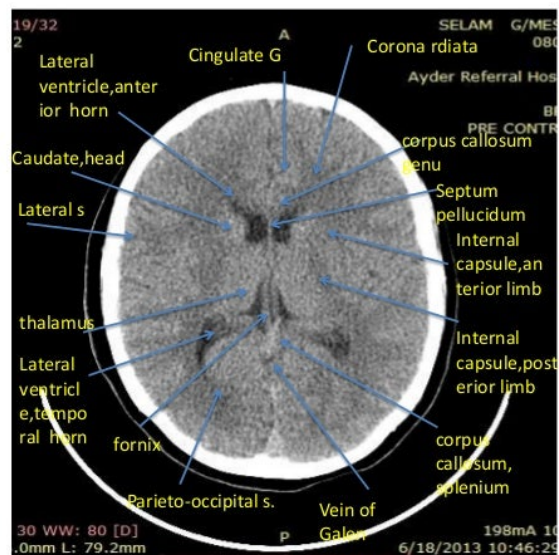

From:

<http://www.neurocirugiacontemporanea.com/> - **Neurocirugía Contemporánea**
ISSN 1988-2661

Permanent link:

http://www.neurocirugiacontemporanea.com/doku.php?id=septo_pelucido

Last update: **2019/09/26 22:29**

