Punto de Frazier



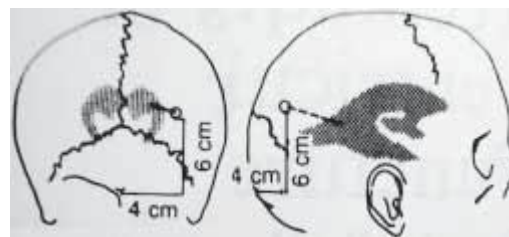

Punto de entrada de acceso ventricular al [asta occipital](#) situado a 3- 4 cm. de línea media y 6 - 7 cm. por encima de la protuberancia occipital externa, quedando situado por encima de la [sutura lambdoidea](#).

Para colocar un cateter ventricular se realiza un trépano a nivel del hueso [occipital](#).

1. Entrada: 3-4 cm de línea media, 6-7 cm del [inion](#)
2. Traectoria: en dirección a la frente (medial).
3. Longitud: 2/3 del largo del cráneo, aprox. 8-12 cm

From:

<http://www.neurocirugiacontemporanea.com/> - **Neurocirugía Contemporánea**
ISSN 1988-2661

Permanent link:

http://www.neurocirugiacontemporanea.com/doku.php?id=punto_de_frazier

Last update: **2019/09/26 22:15**

