El ostium del [seno esfenoidal](#) se localiza arriba en la pared anterior del seno aproximadamente 1/3 a 1/2 superior de la cara del seno.



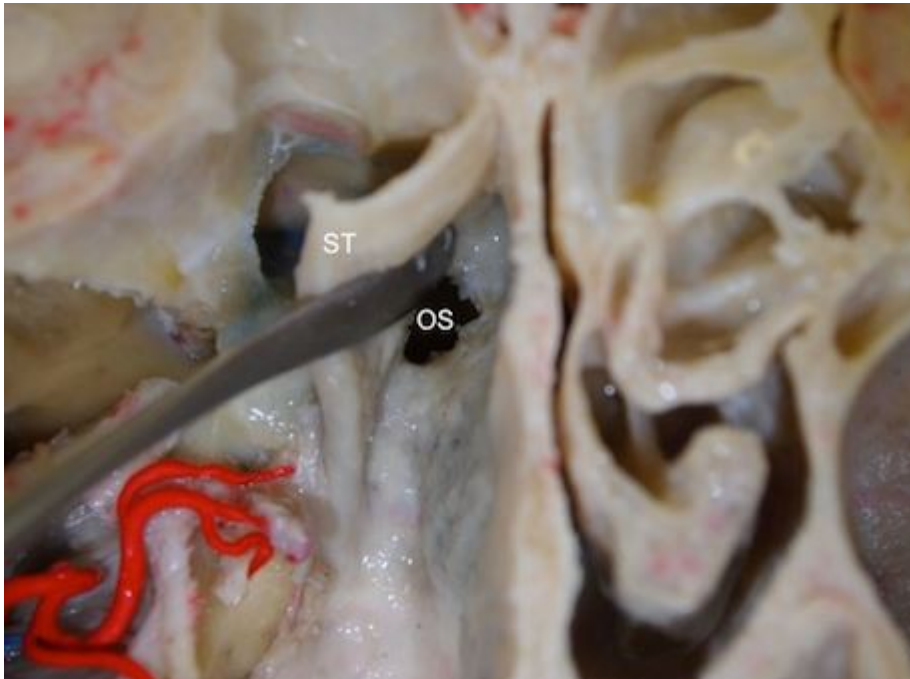

OS: Ostium esfenoidal

ST: [Cornete](#) superior

From:

<http://www.neurocirugiacontemporanea.com/> - Neurocirugía Contemporánea ISSN 1988-2661

Permanent link:

http://www.neurocirugiacontemporanea.com/doku.php?id=ostium_esfenoidal

Last update: 2019/09/26 22:25

