Asta frontal



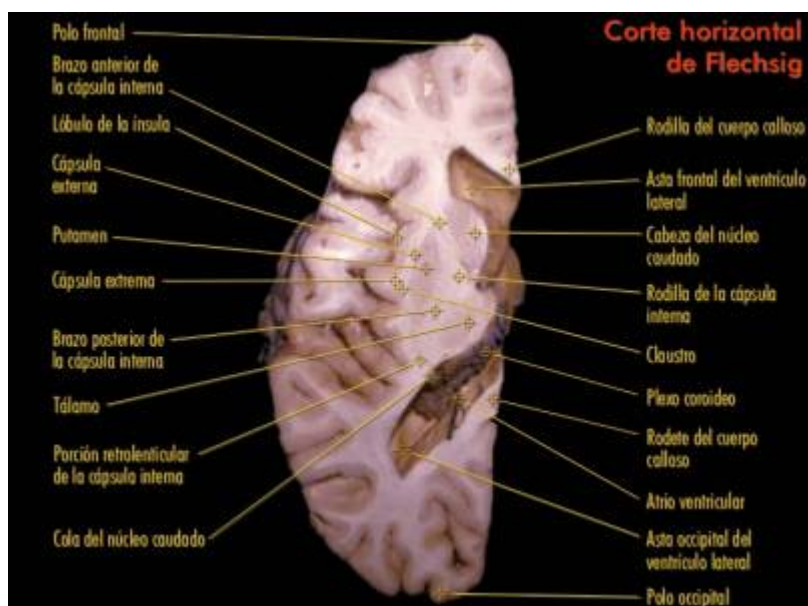

El asta anterior o frontal, es un cuerno del **ventrículo** que se extiende hacia el **lóbulo frontal**.

Está delimitado por el **septum pellucidum**

La pared lateral por la cabeza del **núcleo caudado**

La pared anterior por el genu del **cuerpo calloso**

From:

<http://neurocirugiacontemporanea.com/> - **Neurocirugía Contemporánea** ISSN **1988-2661**

Permanent link:

http://neurocirugiacontemporanea.com/doku.php?id=asta_frontal

Last update: **2019/09/26 22:18**

