Arteria temporal anterior

Rama de la [arteria cerebral media](#) en la porción de la [ínsula](#) y que se distribuye hacia la corteza del [lóbulo temporal](#) anterior.



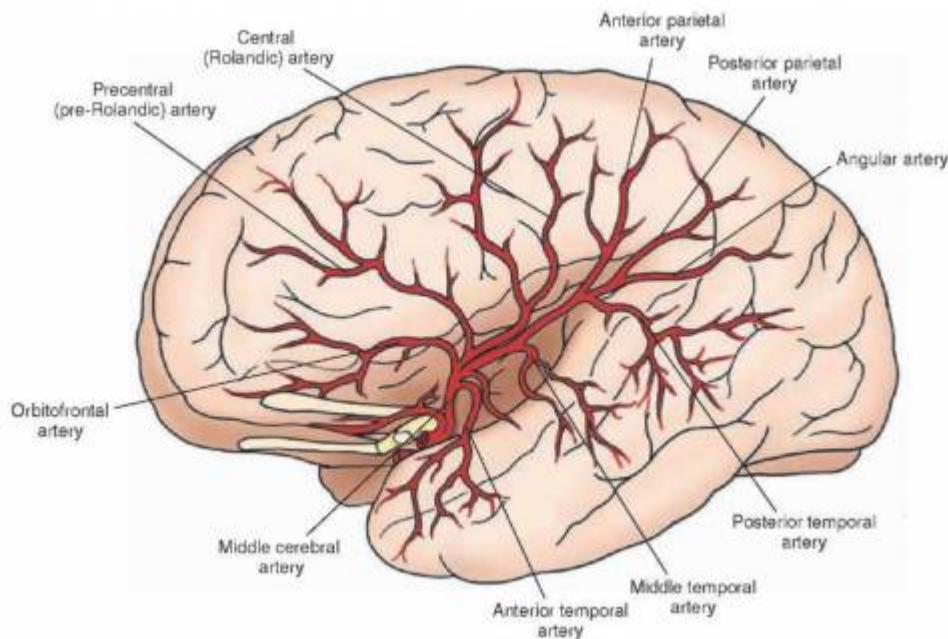

From:

<http://neurocirugiacontemporanea.com/> - **Neurocirugía Contemporánea ISSN 1988-2661**

Permanent link:

http://neurocirugiacontemporanea.com/doku.php?id=arteria_temporal_anterior

Last update: **2019/09/26 22:18**

